Kardiologické vyšetření dospělí Datum: - 8 -09- 2017 Ošetřující lékař:

Jméno: IZNIŽETOUÁ Alena	RČ: 636103/1611
Bydliště: Kouřimova 61, PRAHA 3	

EKG: viz přiložená křiva s popisem

ECHO: Normální velikost a funkce jednotl. srdečních oddílů, normální odstupy a křížení velkých cév. Normální toky na chlopních bez sign. regurgitace.

Laboratoř: neprováděna

Diagnóza: Občasná sinusová tachykardie, bez opressí

Doporučení fyzické aktivity: rekreační

Dieta: normální

Léky: sine card.

Prevence infekční endokarditidy: nemá

Kardiologická kontrola: asi za 4 - 6 měs.

Anamnesa bez záv. zátěže

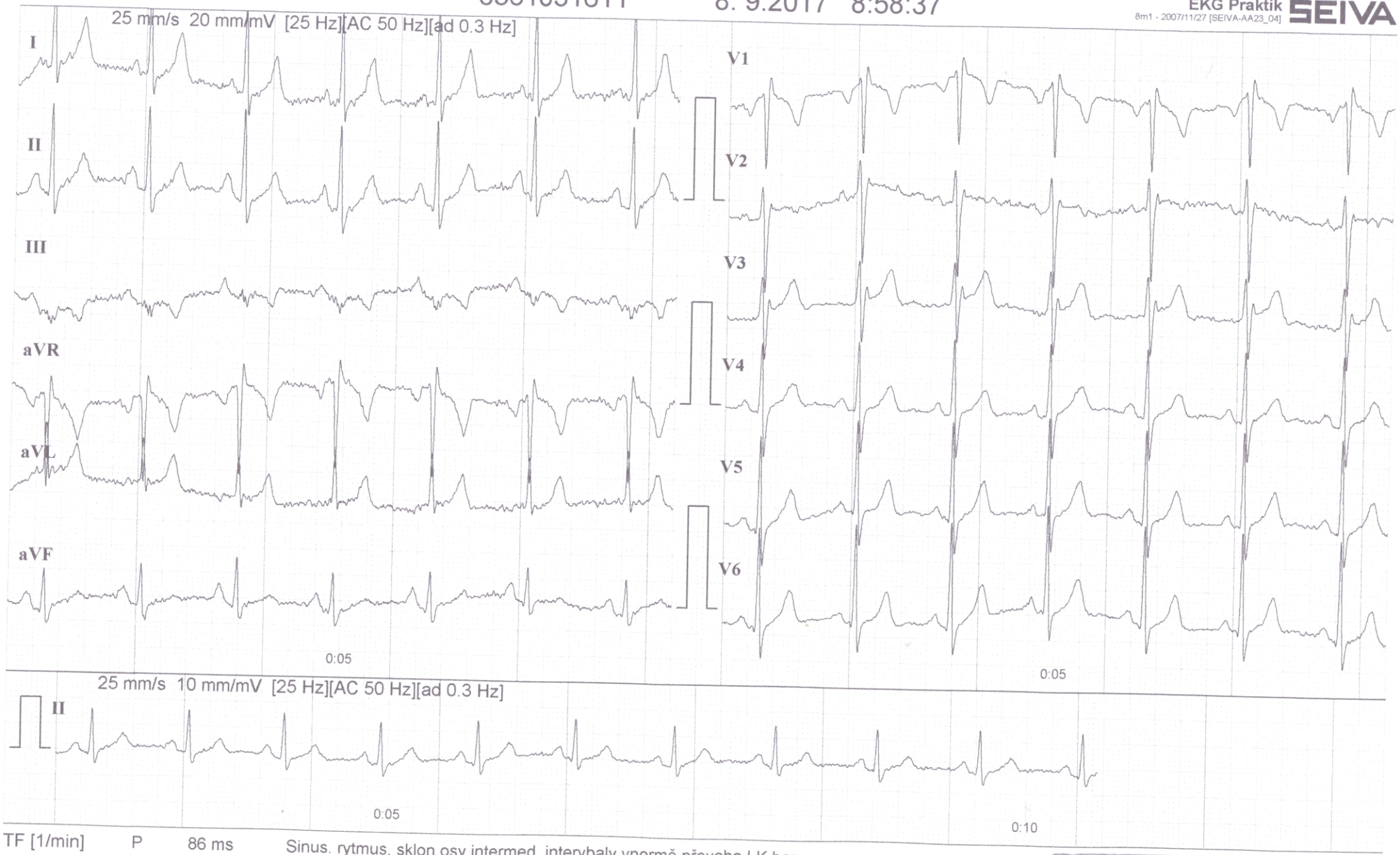
NO	Onemocnění od posledního vyšetření		
	Nebyl vážněji nemocna		
Sportuje	minim.		
Zaměstnání	kuchařka v domě sniorů		
Změněná pracovní schopnost	není		
Potíže při námaze	neudává		
Kouření /	Alkohol příležitostně	Drogy /	
Léky	nasazuji Betaloc ZOK 25 mg XXXXX 1 x1		

Objektivní nález			
Hmotnost: 78 kg	Výška: 168 cm	135/90	
Dech: 16 /min	Puls: 84 /min	TK:	
	Patologie		
Celkový stav dobrý	kard. komp.		
Sliznice růžové			
Krční žíly normální náplň			
Krční tepny souměrný puls			
Hrudník souměrný			
Dýchání čisté sklípkové	bez vedl. fenomenů		
Břicho prohmatné, nebolestivé	bpn.	Játra /cm	Slezina /cm
Pulsy na DK přiměřeně plněné	AF/AB +/+	Otoky	
Srdeční ozvy 2 fyziologické	ano		
Šelest	bez sign. srdečního šelestu		

06 396 001
MUDr. František PRAŽSKÝ
kardiologie - 107
Bubenečská 10, Praha 6
Tel.: 243 23 863

Knížetová Alena 6361031611 8. 9.2017 8:58:37

EKG Praktik SEIVA
8m1 - 2007/11/27 [SEIVA-AA23_04]



TF [1/min]		
76	P	86 ms
	PQ	123 ms
	QRS	115 ms
	QT	363 ms
RR 780 ms	QTc	411 ms

Sinus. rytmus, sklon osy intermed. intervbaly vnormě,převaha LK bez arytmií ma porucg repolarizace.

06 396 001 MUDr. František PRAŽSKÝ kardiologie - 107 Bubenečská 10, Praha 6 Tel.: 243 23 863

MUDr Pražský